

Tandtechnisch werkstuk belicht:

vervanging oude frontkronen



Eric Tak



Ronald Mak

Behandelteam

Eric Tak, tandarts, Praktijk voor Esthetische Tandheelkunde, Woerden.

Ronald Mak, tandtechnicus, Esthetic Dental Team te Hilversum.

Probleem

In 1996 zijn goud porselein kronen vervaardigd. Patient was niet tevreden met de oude kronen, slechte randaansluiting, kleur en vorm. Mevrouw voelde zich ongelukkig en wilde nieuwe kronen.

Oplossing en behandeling

In 2006 zijn de 21 en 11 endodontisch behandeld. In 2006 is ze gestopt met roken. Begin 2008 heeft ze gebleekt met Opalescence en is

er opnieuw geprepareerd en afgedrukt ten behoeve van het vervaardigen van nieuwe volkeramische kronen

Materiaal

Volkeramische Al2O3 onderstructuren van Procera, Nobelbiocare. Opgebakken met Shofu Vintage Al.

Meer informatie:

www.estheticdentalteam.nl
T 035 77 28 889

Publiceren

Uw werkstuk in deze rubriek publiceren? Stuur uw fotomateriaal en begeleidende tekst naar info@tandtechnischmagazine.nl

BRANCHEVERENIGING



TANDTECHNIEK
ERKEND LID



Portret vooraf.



Portret achteraf.



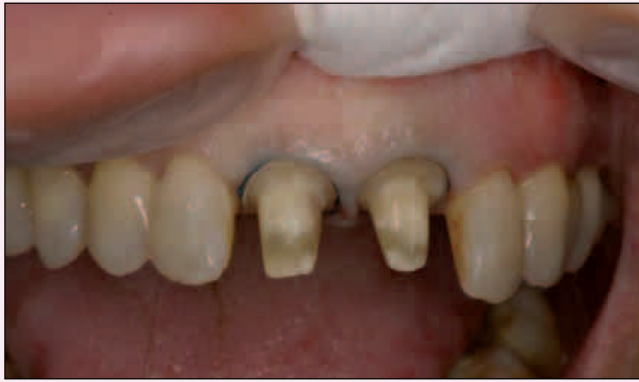

Startfase.



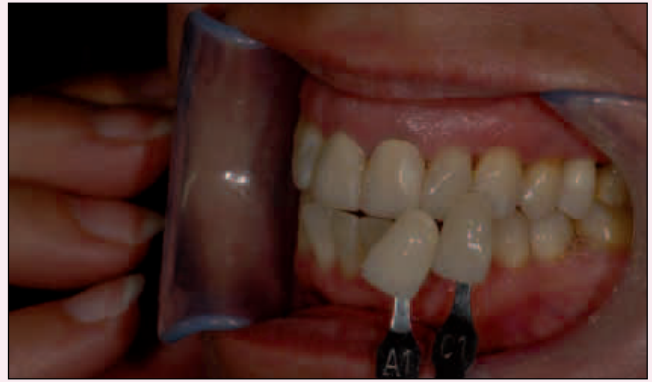

Kleuranalyse in het laboratorium.



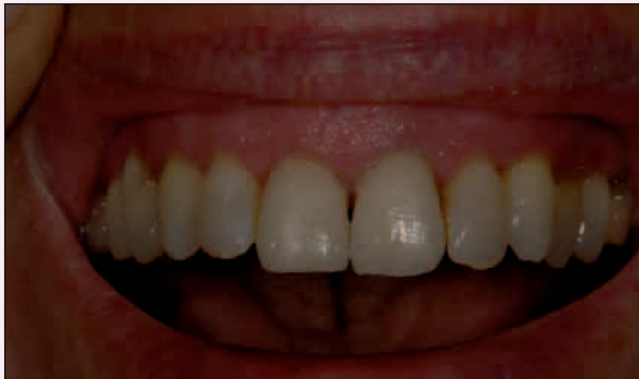

Kroonpassing na de eerste brand.



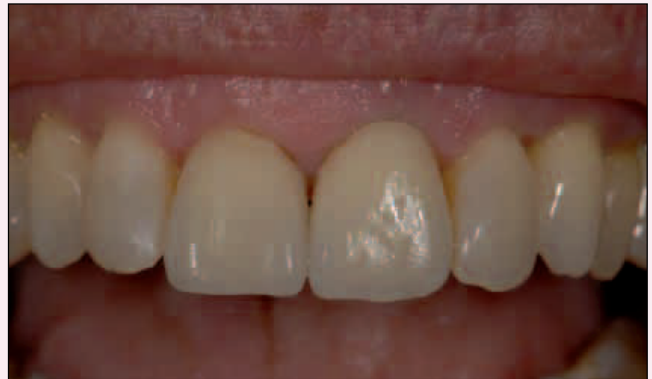

Kroonpassing na de tweede brand.



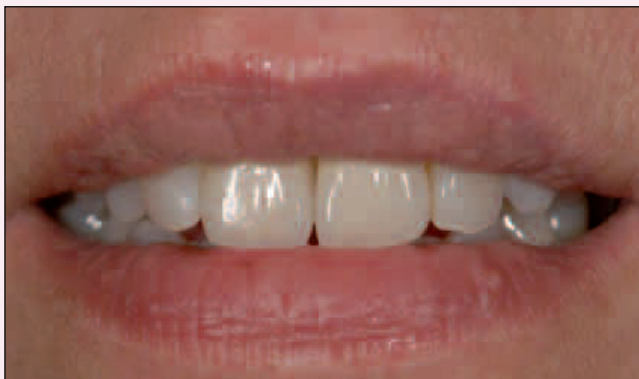

Kroonpassing na de glansbrand.



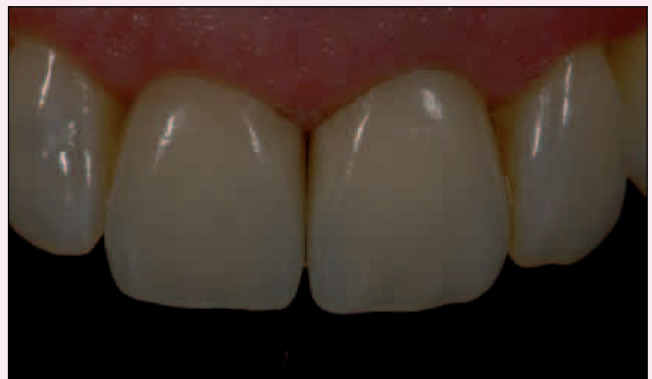

Eindresultaat front.



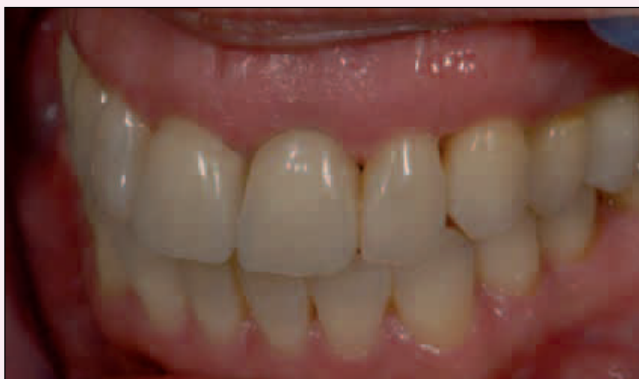

Eindresultaat totaal.



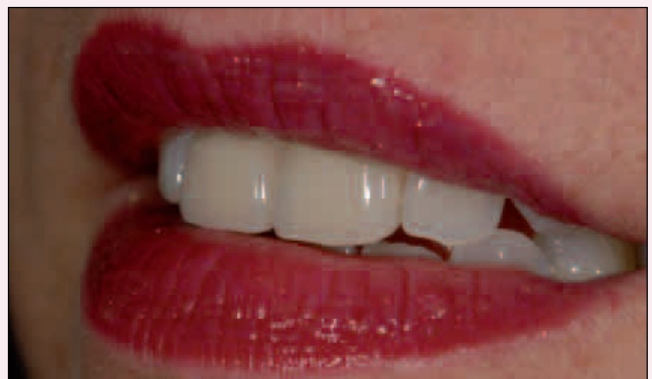

Resultaat met lippenstift.